

Nombre del Prestador :	ROBLES MEDRANDA CARLOS ANTONIO
Seguro	INSTITUTO ECUATORIANO DE SEGURIDAD SOCIAL
Nombre del Paciente	LANDAZURI QUIÑONEZ ROBINSON ABAD
Cedula de identidad	1706365515
Historia Clínica	65515
Fecha de Ingreso	2025-10-31
Fecha de Egreso	2025-10-31
Procedimiento	COLONOSCOPIA
Diagnostico	(K57) ENFERMEDAD DIVERTICULAR DEL INTESTINO
PLANILLA DE CARGOS DEL PROVEEDOR(CONSULTA EXTERNA, HOSPITALIZACION Y EMERGENCIA)	

HONORARIOS MEDICOS								
Fecha	Codigo	Descripcion	Cantidad	Valor Unitario	Subtotal	10%	Iva	Total
2025-10-31	45378	COLONOSCOPIA, FLEXIBLE, PROXIMAL AL ANGULO ESPLENICO, DIAGNOSTICA, CON O SIN TOMA DE MUESTRAS, POR CEPILLADO O LAVADO, CON O SIN DESCOMPRESION DEL COLON. (PROCEDIMIENTO SEPARADO)	1	\$81,75	\$81,75	\$0,00	\$0,0000	\$81,75
2025-10-31	45378	COLONOSCOPIA, FLEXIBLE, PROXIMAL AL ANGULO ESPLENICO, DIAGNOSTICA, CON O SIN TOMA DE MUESTRAS, POR CEPILLADO O LAVADO, CON O SIN DESCOMPRESION DEL COLON. (PROCEDIMIENTO SEPARADO)	1	\$60,60	\$60,60	\$0,00	\$0,0000	\$60,60
2025-10-31	45378	TIEMPO DE ANESTESIA	2	\$12,12	\$24,24	\$0,00	\$0,0000	\$24,24
Total			HONORARIOS MEDICOS					\$166,59

MEDICINAS - VALOR AL ORIGEN								
Fecha	Codigo	Descripcion	Cantidad	Valor Unitario	Subtotal	10%	Iva	Total
2025-10-31		PROPOFOL LIQUIDO PARENTERAL EMULSION INYECTABLE 10 MG / ML AMPOLLA/FRASCO. PRESENT. 200MG/20 ML	20	\$1,04	\$20,80	\$0,00	\$0,0000	\$20,80
2025-10-31		FENTANILO LIQUIDO PARENTERAL SOLUCION INYECTABLE 0,05MG/10ML	1	\$0,25	\$0,25	\$0,00	\$0,0000	\$0,25
2025-10-31		LIDOCAINA (SIN EPINEFRINA) LIQUIDO PARENTERAL SOLUCION INYECTABLE 2% PRESENT. 10 ML	1	\$1,32	\$1,32	\$0,00	\$0,0000	\$1,32
2025-10-31		OMEPRAZOL SOLIDO PARENTERAL 40 MG	1	\$5,46	\$5,46	\$0,00	\$0,0000	\$5,46
2025-10-31		ONDANSETRON LIQUIDO PARENTERAL SOLUCION INYECTABLE 8MG PRESENT.8MG/4ML	1	\$3,02	\$3,02	\$0,00	\$0,0000	\$3,02
2025-10-31		BUTIL ESCOPOLAMINA (N-BUTILBROMURO DE HIOSCINA) - LIQUIDO PARENTERAL SOLUCION INYECTABLE 20MG / ML PRESENT.20MG	1	\$1,27	\$1,27	\$0,00	\$0,0000	\$1,27
2025-10-31		CLORURO DE SODIO LIQUIDO PARENTERAL SOLUCION PARA INFUSION 0,9 % 1000 ML . PRESENT 1000 ML	1	\$1,93	\$1,93	\$0,00	\$0,0000	\$1,93
Total			MEDICINAS - VALOR AL ORIGEN					\$34,05

INSUMOS - VALOR AL ORIGEN								
Fecha	Codigo	Descripcion	Cantidad	Valor Unitario	Subtotal	10%	Iva	Total
2025-10-31		OXIGENO LITROS MINUTO	150	\$0,01	\$1,50	\$0,00	\$0,0000	\$1,50
2025-10-31		CAP REVEAL 12.4 MM DESCARTABLE	1	\$20,00	\$22,00	\$2,00	\$3,3000	\$25,30
2025-10-31		JERINGAS DE 10 ML DESCARTABLE	2	\$0,11	\$0,24	\$0,02	\$0,0360	\$0,28
2025-10-31		JERINGAS DE 20 ML DESCARTABLE	2	\$0,18	\$0,40	\$0,04	\$0,0600	\$0,46
2025-10-31		BATA PACIENTE DESCARTABLE	1	\$1,20	\$1,32	\$0,12	\$0,1980	\$1,52
2025-10-31		BATA QUIRURGICA M DESCARTABLE	3	\$1,30	\$4,29	\$0,39	\$0,6435	\$4,93
2025-10-31		GORRO QUIRURGICOS DESCARTABLE	4	\$0,02	\$0,08	\$0,01	\$0,0120	\$0,09
2025-10-31		MASCARILLA QUIRURGICAS DESCARTABLE	4	\$0,02	\$0,08	\$0,01	\$0,0120	\$0,09
2025-10-31		ZAPATONES DESCARTABLE	8	\$0,20	\$1,76	\$0,16	\$0,2640	\$2,02
2025-10-31		GUANTES MANEJO M-S DESCARTABLE	6	\$0,07	\$0,48	\$0,04	\$0,0720	\$0,55
2025-10-31		TEGADERM APOSITO DE FIJACION DESCARTABLE	1	\$0,70	\$0,77	\$0,07	\$0,1155	\$0,89
2025-10-31		CATETER N°20 DESCARTABLE	1	\$0,75	\$0,83	\$0,08	\$0,1245	\$0,95
2025-10-31		ELECTRODOS 3M DESCARTABLE	1	\$0,28	\$0,31	\$0,03	\$0,0465	\$0,36
Total			INSUMOS - VALOR AL ORIGEN					\$38,94

LABORATORIO								
Fecha	Codigo	Descripcion	Cantidad	Valor Unitario	Subtotal	10%	Iva	Total
Total			LABORATORIO					\$0,00

IMAGEN(*)								
Fecha	Codigo	Descripcion	Cantidad	Valor Unitario	Subtotal	10%	Iva	Total
Total			IMAGEN(*)					\$0,00

SERVICIOS INSTITUCIONALES								
Fecha	Codigo	Descripcion	Cantidad	Valor Unitario	Subtotal	10%	Iva	Total
2025-10-31	395162	DERECHOS DE SALA INST. SEGUNDO NIVEL	1	\$46,90	\$46,90	\$0,00	\$0,0000	\$46,90
2025-10-31	395272	SALA DE RECUPERACION. INSTITUCIONES SEGUNDO NIVEL	1	\$26,80	\$26,80	\$0,00	\$0,0000	\$26,80
Total			SERVICIOS INSTITUCIONALES					\$73,70

EQUIPOS ESPECIALES									
Fecha	Codigo	Descripcion	Cantidad	Valor Unitario	Subtotal	10%	Iva	Total	
			Total	EQUIPOS ESPECIALES					\$0,00
TOTAL LIQUIDACION								\$313,28	

.....
DRA. AURA EDITH ZAMBRANO PAREDES
C.I. 0926862152
JEFE DE CONVENIOS PÚBLICOS
DR. CARLOS ANTONIO ROBLES MEDRANDA
PRESTADOR EXTERNO

SERVICIO GASTROENTEROLOGIA	Fecha de Elaboración:	2025-10-31
	Área-Proceso:	AUDITORIA MEDICA
INFORME TÉCNICO-MÉDICO PARA LA JUSTIFICACIÓN DE PRESTACIONES ADICIONALES A LAS AUTORIZADAS		Página: 1

DATOS GENERALES	
NOMBRES Y APELLIDOS DE PACIENTE:	ROBINSON ABAD LANDAZURI QUIÑONEZ
CÉDULA DE IDENTIDAD:	1706365515
CÓDIGO DE VALIDACIÓN QUE AUTORIZÓ PRESTACIÓN:	CV23102025JCCHM0009
FECHA DE INGRESO DEL PACIENTE:	2025-10-31
MÉDICO SOLICITANTE:	ROBLES MEDRANDA CARLOS ANTONIO
ESPECIALIDAD / SUBESPECIALIDAD:	GASTROENTEROLOGO

DIAGNÓSTICOS (CIE-10):	
DIAGNÓSTICO(S) QUE JUSTIFICARON EL CÓDIGO DE VALIDACIÓN:	K57 ENFERMEDAD DIVERTICULAR DEL INTESTINO
DIGANÓSTICOS ACTUALES QUE JUSTIFICARÁN LA PRESTACIÓN ADICIONAL:	K57 ENFERMEDAD DIVERTICULAR DEL INTESTINO

CUADRO CLÍNICO DEL PACIENTE QUE JUSTIFICARÁ PRESTACIÓN ADICIONAL	
PACIENTE MASCULINO DE 65 AÑOS DE EDAD, CUADRO DE SANGRADO DIGESTIVO 16/10/2025, ÚLTIMO SANGRADO 17/10/2025, COLOR ROJO RUTILANTE EN VARIAS OCASIONES. EDA SIN SANGRADO ACTIVO APP: HTA, DM2, IAM CON MARCAPASOS RECALIBRADO 25/10/2025 APF: NO REFIERE APQX: MARCAPASOS HACE 4 AÑOS ALERGIAS: NO REFIERE LABORATORIOS EXTERNOS PREQX OK VALORACION CARDIOLOGICA EXTERNA RIESGO PREQX INDICE DE GOLDMAN I/IV Diagnostico: K57 ENFERMEDAD DIVERTICULAR DEL INTESTINO Conclusion: -PANDIVERTICULOSIS COLÓNICA -DIVERTÍCULO INFLAMADO EN COLON ASCENDENTE -HERMORROIDES INTERNAS GRADO II	

PROTOCOLOS UTILIZADOS QUE JUSTIFICAN LA PRESTACIÓN ADICIONAL REALIZADA:					
NO.	PROTOCOLOS	TIPO * (SELECCIONE CON UNA X)			OBERVACIONES
		NAC	INTERN.	MBE	
1	The role of early colonoscopy in patients presenting with acute lower gastrointestinal bleeding: a systematic review and meta-analysis.		X	X	https://www.ncbi.nlm.nih.gov/pubmed/29487627#
2	Guía de práctica clínica (GPC) para la detección temprana, diagnóstico, tratamiento, seguimiento y rehabilitación de pacientes con diagnóstico de cáncer de colon y recto		X		Sistema General de Seguridad Social en Salud – Colombia Guía Completa
3	GUIA DE PRÁCTICA CLINICA – GPC DIAGNOSTICO Y TRATAMIENTO DE LA ENFERMEDAD POR REFLUJO GASTROESOFAGICO 2015		X		1. Vakil N, van Zanten SV, Kahrilas P, Dent J, Jones R. The Montreal definition and classification of gastroesophageal reflux disease: a global evidence-based consensus. Am J Gastroenterol 2006; 101: 1900-1920. 2. Peter J. Kahrilas, M.D. gastroesophageal reflux disease. N Engl J Med 2008 ; 359:1700-1707
4	The role of endoscopy in the management of choledocholithiasis		X		Maple JT, Fisher L, Fukami N, Hwang JH, Jain R, Jue T, et al. The role of endoscopy in the management of choledocholithiasis. Gastrointest Endosc. 2011;74(4):731–44.
*TIPO: NACIONALES (NAC), INTERNACIONALES (INTERN), BUENAS PRACTICAS MÉDICAS BASADAS EN MEDICNA BASADA EN EVIDENCIA (MBE)					

PROCEDIMIENTOS ADICIONALES AL AUTORIZADO QUE SERÁN JUSTIFICADOS CON ESTE INFORME:		
NO.	COD. TARIFARIO	DESCRIPCIÓN
1	45378	COLONOSCOPIA, FLEXIBLE, PROXIMAL AL ANGULO ESLENICO, DIAGNOSTICA, CON O SIN TOMA DE MUESTRAS, POR CEPILLADO O LAVADO, CON O SIN DESCOMPRESION DEL COLON. (PROCEDIMIENTO SEPARADO)

Nota: Este informe no justifica la prescripción de medicamentos fuera del Cuadro Nacional de Medicamentos Básicos sin la autorización debida según la normativa legal vigente para el caso, Homologaciones de procedimientos y/o laboratorios no autorizadas por el Ministerio de Salud Pública, facturación indebida de acuerdo al Tarifario de Prestaciones de Salud pertinente y otras situaciones de igual similitud.

	NOMBRE	CARGO/ESPECIALIDAD	FIRMA Y SELLO
Elaborado por:	ROBLES MEDRANDA CARLOS ANTONIO	GASTROENTEROLOGO	  Dr. ROBLES MEDRANDA CARLOS ANTONIO GASTROENTEROLOGO cedula No. 1307189140

  **REPÚBLICA DEL ECUADOR**
DIRECCIÓN GENERAL DE REGISTRO CIVIL
IDENTIFICACIÓN Y CEDULACIÓN



CÉDULA DE **Nº 170636551-5**

CIUDADANÍA
APELLIDOS Y NOMBRES
LANDAZURI QUIÑONEZ
ROBINSON ABAD
LUGAR DE NACIMIENTO
ESMERALDAS
QUININDE
ROSA ZARATE
FECHA DE NACIMIENTO **1960-01-21**
NACIONALIDAD **ECUATORIANA**
SEXO **HOMBRE**
ESTADO CIVIL **SOLTERO**



INSTRUCCIÓN **BÁSICA** PROFESIÓN / OCUPACIÓN **CHOFER PROFESIONAL** **V3343V224**

APELLIDOS Y NOMBRES DEL PADRE **LANDAZURI ARMANDO**

APELLIDOS Y NOMBRES DE LA MADRE **QUIÑONEZ ARGENIA I**

LUGAR Y FECHA DE EXPEDICIÓN **DURAN**
2018-09-14
2028-09-14

  **000551211**

  **DIRECTOR GENERAL**

  **FIRMA DEL CEDULADO**



Instituto Ecuatoriano de Enfermedades Digestivas

Fecha: Guayaquil, 31 de Octubre del 2025

Nombre: ROBINSON ABAD LANDAZURI QUIÑONEZ

CI. 1706365515

Edad: 66 años

Alergia: NO

Rp:

Dra. Del Valle Zavala Raquel Salome

GASTROENTEROLOGA

C.I. 0916461221



Instituto Ecuatoriano de Enfermedades Digestivas

Fecha: Guayaquil, 31 de Octubre del 2025

Nombre: ROBINSON ABAD LANDAZURI QUIÑONEZ

CI. 1706365515

Edad: 66 años

Alergia: NO

Prescripción:

Citas médicas



042109180 - 0983753477 -0991051413/0986637750



Av. Abel R. Castillo S/N y Av. Juan Tanca Marengo,
Torre Médica I, mezanine 3, y Torre Medica II, piso 4,
consultorios 405 - 406, Ciudad del Sol(Omnihospital)

Medios Digitales



www.ieced.com.ec



@Ieced

Citas médicas



042109180 - 0983753477 -0991051413/0986637750



Av. Abel R. Castillo S/N y Av. Juan Tanca Marengo,
Torre Médica I, mezanine 3, y Torre Medica II, piso 4,
consultorios 405 - 406, Ciudad del Sol(Omnihospital)

Medios Digitales



www.ieced.com.ec



@Ieced

A. DATOS DEL ESTABLECIMIENTO Y USUARIO / PACIENTE										
INSTITUCION DEL SISTEMA	UNICODIGO	ESTABLECIMIENTO DE SALUD	NÚMERO DE HISTORIA CLÍNICA ÚNICA		NÚMERO DE ARCHIVO					
IESS	26699	DR. CARLOS ANTONIO ROBLES MEDRANDA	1706365515							
PRIMER APELLIDO		SEGUNDO APELLIDO	PRIMER NOMBRE	SEGUNDO NOMBRE	SEXO	EDAD	CONDICIÓN EDAD (MARCAR)			
LANDAZURI		QUIÑONEZ	ROBINSON	ABAD	Masculino	66	H	D	M	A
										x

B. DIAGNÓSTICOS			CIE
Post Operatorio:	1	ENFERMEDAD DIVERTICULAR DEL INTESTINO	K57

C. PROCEDIMIENTO		Electiva	X	Emergencia		Urgencia	
Proyectado:	ENFERMEDAD DIVERTICULAR DEL INTESTINO						
Realizado:	ENFERMEDAD DIVERTICULAR DEL INTESTINO						

D. INTEGRANTES DEL EQUIPO QUIRÚRGICO			
Cirujano 1:	Dr. ROBLES MEDRANDA CARLOS ANTONIO	Instrumentista:	
Cirujano 2:		Circulante:	
Primer Ayudante:	Dr(a). DEL VALLE ZAVALA RAQUEL SALOME	Anestesiologo/a:	Dr(a). ARRIETA BRICEÑO ANGELICA MARIA
Segundo Ayudante:		Ayudante Anestesia:	
Tercer Ayudante:		Otros:	

E. TIPO ANESTESIA	General		Regional		Sedación	X	Otros	

F. TIEMPOS QUIRÚRGICOS					
FECHA DE OPERACIÓN	DIA	MES	AÑO	HORA DE INICIO	HORA DE TERMINACION
	31	10	2025	08:30:00	09:00:00
Dieresis:					
Exposición y Exploración:					
Hallazgos Quirúrgicos:					
-PANDIVERTICULOSIS COLÓNICA -DIVERTÍCULO INFLAMADO EN COLON ASCENDENTE -HERMORROIDES INTERNAS GRADO II					
Procedimiento Quirúrgico:					
BAJO ANESTESIA, CON TÉCNICA DE INMERSION EN CLORURO DE SODIO (USANDO 1000 cc APROX), SE INTRODUCE VIDEOCOLONOSCOPIO ACOPLADO ALCAP REVEAL 12.4 MM DESCARTABLE Y A SU VEZ ACOPLADO A KIT DE PROCESADORA POR VIA RECTAL. SE PROGRESA DESDE EL MARGEN ANAL A CIEGO SIN DIFICULTAD VISUALIZANDO ORIFICIO APENDICULAR Y VÁLVULA ILEOCECAL LA CUAL SE FRANQUEA Y AVANZA HASTA 10 CM DE ÍLEON CON MUCOSA NORMAL. DURANTE EL TRAYECTO RECORRIDO SE OBSERVAN RESTOS LÍQUIDOS DE MATERIA FECAL QUE SE LAVAN Y ASPIRAN. MUCOSA DE CIEGO, COLON ASCENDENTE, ÁNGULO HEPÁTICO, COLON TRANSVERSO, ÁNGULO ESPLÉNICO, COLON DESCENDENTE, COLON SIGMOIDES PRESENCIA DE VARIOS OSTIUM DIVERTICULARES PEQUEÑOS Y GRANDES, UNO DE ELLOS CON SIGNOS DE INFLAMACIÓN. MUCOSA DE RECTO: NO OBSERVAMOS ALTERACIONES. BAJO VISIÓN FRONTAL SE OBSERVAN DOS DILATACIONES VASCULARES PEQUEÑAS CON PUNTOS ROJOS, NO LESIONES DEL CANAL ANAL.					

G. COMPLICACIONES DEL PROCEDIMIENTO QUIRÚRGICO

NO

Pérdida Sanguínea total:

ml

Muestra:

Descripción:

H. EXÁMENES HISTOPATOLÓGICOS

Transquirúrgico:

Biopsia por congelación:

SI

NO

Resultado:

Patólogo que reporta:

Histopatológico:

SI

NO

x

Muestra

:

I. DIAGRAMA DEL PROCEDIMIENTO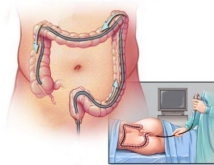 **J. DATOS DEL PROFESIONAL RESPONSABLE**

NOMBRE Y APELLIDOS	ESPECIALIDAD	FIRMA	SELLO Y NÚMERO DE DOCUMENTO DE IDENTIFICACIÓN
Dr. ROBLES MEDRANDA CARLOS ANTONIO	GASTROENTEROLOGO		Dr. ROBLES MEDRANDA CARLOS ANTONIO GASTROENTEROLOGO cedula No. 1307189140

A. DATOS DEL ESTABLECIMIENTO Y USUARIO / PACIENTE

INSTITUCION DEL SISTEMA

IESS

ESTABLECIMIENTO DE SALUD

DR. CARLOS ANTONIO ROBLES MEDRANDA

NÚMERO DE HISTORIA CLÍNICA ÚNICA

1706365515

NÚMERO DE ARCHIVO

PRIMER APELLIDO

LANDAZURI

SEGUNDO APELLIDO

QUIÑONEZ

PRIMER NOMBRE

ROBINSON

SEGUNDO NOMBRE

ABAD

SEXO

Masculino

EDAD

66

CONDICIÓN EDAD (MARCAR)

H

D

M

A

FECHA

2025-10-31

TALLA

0

PESO KG

0

IMC

GRUPO Y FACTOR

CONSENTIMIENTO INFORMADO

SI

NO

B. SERVICIO Y PRIORIDAD DE ATENCION

DIAGNÓSTICO PREOPERATORIO

CIE

CIRUGÍA PROPUESTA

COLONOSCOPIA + BIOPSIA

ESPECIALIDAD

PRIORIDAD

EMERGENTE

DIAGNÓSTICO POSTOPERATORIO

ENFERMEDAD DIVERTICULAR DEL INTESTINO

CIE

K57

CIRUGÍA REALIZADA

COLONOSCOPIA

GASTROENTEROLOGO

PRIORIDAD

URGENTE

ANESTESIOLOGO

ANGELICA MARIA ARRIETA BRICEÑO

AYUDANTE (S)

INSTRUMENTISTA

MILENA ASTRID RIERA HOLGUIN

QUIRÓFANO

PRIORIDAD

ELECTIVO

CIRUJANO

CARLOS ANTONIO ROBLES MEDRANDA

AYUDANTE (S)

RAQUEL SALOME DEL VALLE ZAVALA

CIRCULANTE

OTROS

C. SERVICIO Y PRIORIDAD DE ATENCION

CABEZA

ÓRGANOS

CUELLO

COLUMNA

TÓRAX

ABDÓMEN

X

PELVIS

EXT.SUPERIORES

EXT.INFERIORES

PERINEAL

D. REGISTRO TRANSANESTÉSICO

GASES

HORA

0

15

30

45

I

15

30

45

I

15

30

45

I

15

30

45

I

15

30

45

I

15

T.A.

220

MAX

21

MIN

240

PULSO

40

INDUCCIÓN

15

INCISION

38

F.N. ANESTESIA

17

CAPNOGRAFIA

160

TEMPERATURA

36

PVC

15

RESPIRACIÓN

34

ESPONTÁNEA

13

ASISTIDA

120

CONTROLADA

11

TORNIQUETE

30

PULSOXIMETRO

99

CAPNOGRAFIA

99

POSICIÓN

E. DROGAS ADMINISTRADAS

1

PROPOFOL 200MG

2

FENTANILO: 100MCG

3

LIDOCAINA AL 2%: 30MG

4

N-BUTIL BROMURO DE HIOSCINBA 20MG

5

ONDANSETRON: 8MG

6

OMEPRAZOL: 40MG

7

8

9

10

11

12

13

14

15

16

F. TÉCNICA ANESTÉSICA

GENERAL

SISTEMA

ABIERTO

CERRADO

X

SEMICERRADO

CIRCUITO CIRCULAR

UNIDIRECCIONAL

APARATO

REGIONAL

ASEPSIA CON

LOCAL ASISTIDA

HABÓN CON

INTRAVENOSA

SEDO - ANALGESIA

MANEJO DE VÍA AÉREA

MASCARA FACIAL

X

SUPRAGLOTICA

TRAQUEOTOMO

BLOQUEO DE NERVIOS

BLOQUEO DE PLEXO

ANESTÉSICO LOCAL

NÚMERO DE INTENTOS

NÚMERO DE INTENTOS

COADYUVANTE

INTUBACIÓN

NASAL

ORAL

X

SUBMENTONEANA

VISION DIRECTA

A CIEGAS

TIPO DE TUBO

CONVENCIONAL

X

PREFORMADO ORAL

PREFORMADO NASAL

REFORZADO

TIPO DE AGUJA

RAQUIDEA

EPIDURAL

CAUDAL

CATETER

EQUIPO DE INTUBACION

CORMACK

I

II

X

III

IV

NUMERO INTENTOS

1

TIPO DE AGUJA

NUMERO DE AGUJA

ACCESO

Nº DE INTENTOS

MEDIAL

LATERAL

SITIO DE PUNCIÓN

INDUCCION

INHALATORIA

INTRAVENOSA

X

INHALATORIA

INTRAVENOSA

BALANCEADA

X

DERMATOMA

POSICIÓN

1

2

X

3

4

5

6

G. ACCESOS VASCULARES

TIPO

IV PERIFÉRICO 1

IV PERIFÉRICO 2

IV PERIFÉRICO 3

IV CENTRAL

INTRA ARTERIAL

OTRO

CALIBRE

20

SITIO

Miembro superior derecho

H. REPOSICIÓN VOLÉMICA

DEXTROSA 5%

DEXTROSA 10%

DEXTROSA 50%

DEXTROSA EN SS

SS 0.9%

LACTO RINGER

EXPANSORES

SANGRE

PLASMA

PLAQUETAS

CRIOPRECIPITADOS

OTROS

TOTAL

I. PÉRDIDAS

SANGRADO

DIURESIS

OTROS

TOTAL

BALANCE

J. DATOS DEL RECIENTE NACIDO

APGAR

FETO MUERTO

1 MINUTO

5 MINUTOS

10 MINUTOS

K. TIEMPOS TRANSCURRIDOS

DURACION ANESTESIA

00:30:00

DURACION CIRUGIA

00:30:00

SNS-MSP/HCU-form. 018A/2021

TRANSANESTÉSICO (2)

L. TECNICAS ESPECIALES																	
HEMODILUCIÓN			AUTOTRANSFUSIÓN			HIPOTENSIÓN			HIPOTERMIA			CIRCULACIÓN EXTRACOPÓREA					
M. MANTENIMIENTO TEMPERATURA CORPORAL																	
MANTA TERMICA			X	CALENTAMIENTO DE FLUIDOS					OTROS								
N. INCIDENTES																	
ACTIVIDAD ELÉCTRICA SIN PULSO						ARRITMIA						ASISTOLIA			TRMBOEMBOLIA		
HIPERTERMIA MALIGNA						ANAFILAXIA						ISQUEMIA MIOCÁRDICA			NEUMOTÓRAX		
BRONCOESPASMO						DESPERTAR PROLONGADO						EMBOLIA AÉREA VENOSA			LARINGOESPASMO		
DIFICULTAD DE LA TÉCNICA						OTROS											
O. RESULTADO DE EXÁMENES DE LABORATORIO																	
HORA	pH	PO2	PCO2	HCO3	EB	SAT. O2	LACTATO	GLUCOSA	Na	K	Cl	HCTO	HB	OTRO			
1																	
2																	
3																	
4																	
5																	
6																	
7																	
8																	
9																	
10																	
P. OBSERVACIONES																	
PACIENTE PASA A SALA DE RECUPERACIÓN EN CONDICIONES ESTABLES																	
Q. CONDICIONES DE EGRESO																	
CONDICIONES AL SALIR		EXTUBADO	X	CONDUCTIDO A		UNIDAD DE CUIDADOS POST ANESTÉSICO	X	UNIDAD DE CUIDADOS INTENSIVOS		CRÍTICOS DE EMERGENCIA		MORGUE					
		INTUBADO															
CONSTANTES VITALES DE ENTREGA		TA	108/70mmhg	FC	75	FR	14	SAT.O2		99	T°	37					
R. DATOS DEL PROFESIONAL RESPONSABLE																	
HORA	09:00:00	NOMBRE Y APELLIDO DEL PROFESIONAL			ARRIETA BRICEÑO ANGELICA MARIA			FIRMA				 SELLO Y CÓDIGO	Dra. ARRIETA BRICEÑO ANGELICA MARIA ANESTESIOLOGIA Cedula No. 1759345422				

Paciente:	LANDAZURI QUIÑONEZ ROBINSON ABAD	Edad:	66 años	Identificacion:	1706365515
Procedimiento:	COLONOSCOPIA				
Referido por:	IESS DURAN	Fecha:	31/10/2025		



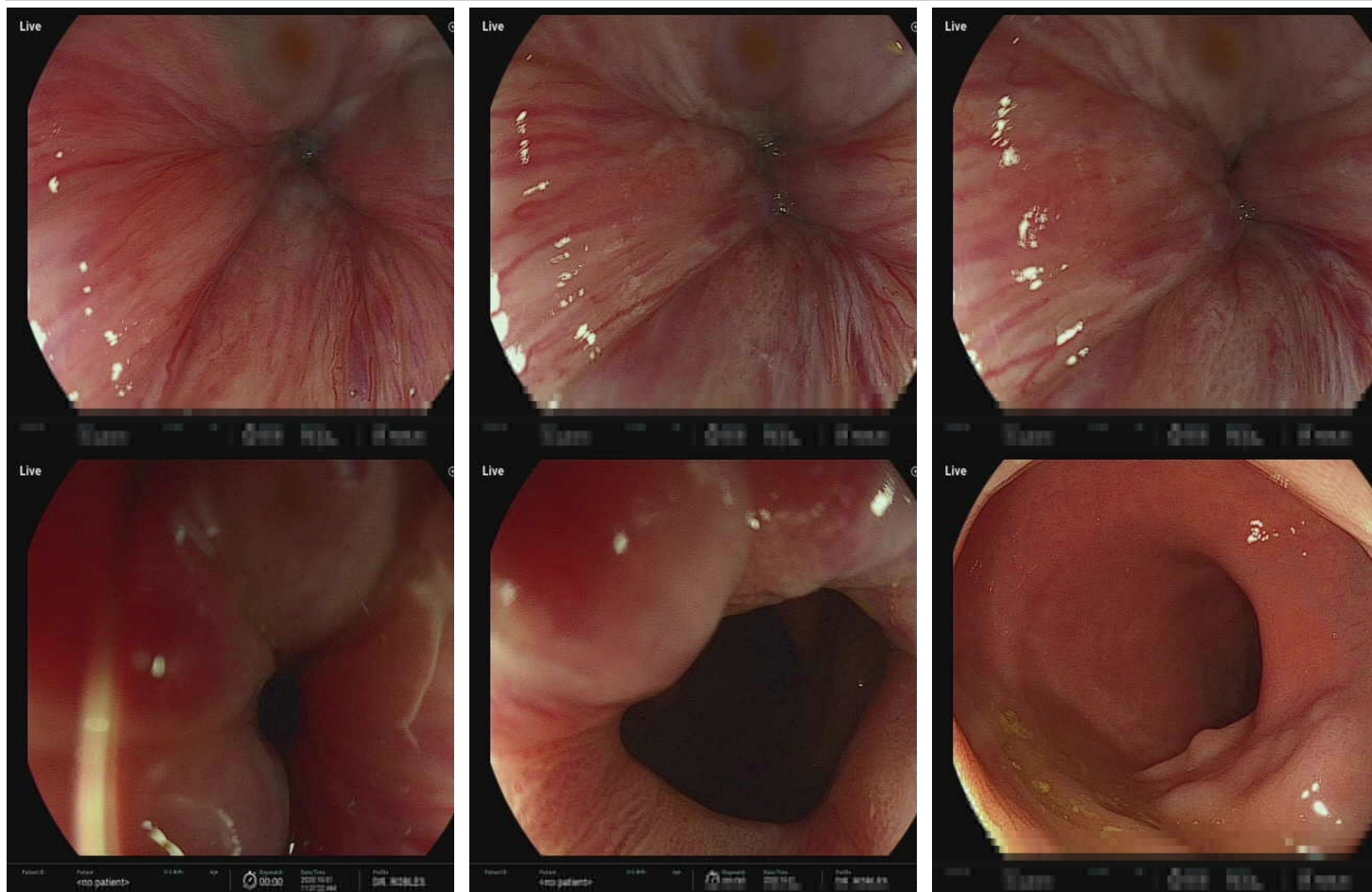

Hallazgos

BAJO ANESTESIA, CON TÉCNICA DE INMERSION EN SOLUCION SALINA (USANDO 1000 cc APROX), SE INTRODUCE VIDEOCOLONOSCOPIO ACOPLADO A KIT DE PROCESADORA POR VIA RECTAL. SE PROGRESA DESDE EL MARGEN ANAL A CIEGO SIN DIFICULTAD VISUALIZANDO ORIFICIO APENDICULAR Y VÁLVULA ILEOCECAL LA CUAL SE FRANQUEA Y AVANZA HASTA 10 CM DE ÍLEON CON MUCOSA NORMAL. DURANTE EL TRAYECTO RECORRIDO SE OBSERVAN RESTOS LÍQUIDOS DE MATERIA FECAL QUE SE LAVAN Y ASPIRAN. MUCOSA DE CIEGO, COLON ASCENDENTE, ÁNGULO HEPÁTICO, COLON TRANSVERSO, ÁNGULO ESPLÉNICO, COLON DESCENDENTE, COLON SIGMOIDES PRESENCIA DE VARIOS OSTIUM DIVERTICULARES PEQUEÑOS Y GRANDES, UNO DE ELLOS CON SIGNOS DE INFLAMACIÓN. MUCOSA DE RECTO: NO OBSERVAMOS ALTERACIONES. BAJO VISIÓN FRONTAL SE OBSERVAN DOS DILATACIONES VASCULARES PEQUEÑAS CON PUNTOS ROJOS, NO LESIONES DEL CANAL ANAL.

Conclusiones

PANDIVERTICULOSIS COLÓNICA
DIVERTÍCULO INFLAMADO EN COLON ASCENDENTE
HERMORROIDES INTERNAS GRADO II

Dr. Carlos Antonio Robles Medranda
GASTROENTEROLOGO
C.I 1307189140

CARLOS ANTONIO ROBLES MEDRANDA

A. DATOS DEL ESTABLECIMIENTO Y USUARIO / PACIENTE

INSTITUCION DEL SISTEMA		UNICODIGO	ESTABLECIMIENTO DE SALUD		NÚMERO DE HISTORIA CLÍNICA ÚNICA				NÚMERO DE ARCHIVO				
IESS		26699	DR. CARLOS ANTONIO ROBLES MEDRANDA		1706365515								
PRIMER APELLIDO		SEGUNDO APELLIDO		PRIMER NOMBRE	SEGUNDO NOMBRE		FECHA DE NACIMIENTO	SEXO	EDAD	CONDICIÓN EDAD (MARCAR)			
LANDAZURI		QUIÑONEZ		ROBINSON	ABAD		1960-01-21	Masculino	66	H	D	M	A
													X

B. DATOS DEL SERVICIO Y PRIORIDAD

SERVICIO				ESPECIALIDAD		PRIORIDAD			HORA DE TOMA	FECHA DE TOMA			
EMERGENCIA		CONSULTA EXTERNA		HOSPITALIZACIÓN		GASTROENTEROLOGO	URGENTE		RUTINA	X			31/12/1969

C. ESTUDIO SOLICITADO

HISTOPATOLOGÍA	X	CITOLOGÍA		REVISIÓN DE LAMINILLAS		TRANSOPERATORIO		OTROS TIPO DE ESTUDIO:	
DESCRIPCIÓNSe toma biopsia de									

D. RESUMEN CLÍNICO

REGISTRAR DE MANERA OBLIGATORIA TODOS LOS CAMPOS

CUADRO CLÍNICO	PACIENTE MASCULINO DE 65 AÑOS DE EDAD, CUADRO DE SANGRADO DIGESTIVO 16/10/2025, ÚLTIMO SANGRADO 17/10/2025, COLOR ROJO RUTILANTE EN VARIAS OCASIONES. EDA SIN SANGRADO ACTIVO APP: HTA, DM2, IAM CON MARCAPASOS RECALIBRADO 25/10/2025 APF: NO REFIERE APQX: MARCAPASOS HACE 4 AÑOS ALERGIAS: NO REFIERE LABORATORIOS PREQX OK RIESGO PREQX INDICE DE GOLDMAN I/IV
RESULTADOS DE LABORATORIO	
DATOS DE IMAGEN	
TRATAMIENTO	
PROCEDIMIENTO REALIZADO PARA OBTENCIÓN MUESTRA	COLONOSCOPIA

E. DIAGNOSTICOS

PRE=PRESENTIVO
DEF=DEFINITIVO

CIE PRE DEF

F. MUESTRA O PIEZA / NUMERO

DESCRIBIR EL ORIGEN Y NUMERO DE MUESTRAS ENVIADAS

1.	ENFERMEDAD DIVERTICULAR DEL INTESTINO	K57		X	
2.					
3.					
4.					
5.					

G. DATOS BÁSICOS PARA CITOLOGÍA VAGINAL

MATERIAL						ANTICONCEPCIÓN				TERAPIA HORMONAL	EDAD DE:			PARIDAD				FECHAS		
ENDOCERVIX	EXOCERVIX	VAGINAL	ENDOMETRIAL	OTROS	NINGUNA	HORMONAL	DIU	LIGADURA	OTRO		MENARQUIA	MENOPAUSIA	INICIO DE RELACIONES SEXUALES	GESTACIONES	PARTOS	ABORTOS	CESÁREAS	ÚLTIMA MENSTRUACIÓN	ÚLTIMO PARTO	ÚLTIMA CITOLOGÍA
DESCRIPCIÓN MACROSCÓPICA																		DIAGNÓSTICO DE ÚLTIMA CITOLOGÍA:		

H. BIOLOGÍA MOLECULAR Y GENÉTICA

I. DATOS DEL PROFESIONAL RESPONSABLE

FECHA (aaaa-mm-dd)	HORA DE SOLICITUD (hh:mm)	PRIMER NOMBRE	PRIMER APELLIDO	SEGUNDO APELLIDO	
2025-10-31	10:52:57	RAQUEL	DEL VALLE	ZAVALA	
NÚMERO DE DOCUMENTO DE IDENTIFICACIÓN		FIRMA		SELLO	
0916461221				Dr(a). DEL VALLE ZAVALA RAQUEL SALOME GASTROENTEROLOGO MSP No. 0916461221	
FECHA DE RECEPCIÓN (aaaa-mm-dd)	HORA DE RECEPCIÓN (hh:mm)	NOMBRE Y APELLIDO DE LA PERSONA QUIEN ENTREGA LA MUESTRA		NOMBRE Y APELLIDO DE LA PERSONA QUIEN RECIBE LA MUESTRA	CÓDIGO INTERNO DE MUESTRA

SNS-MSP/HCU-form.013A/2021

ANATOMÍA PATOLÓGICA - SOLICITUD

A. DATOS DEL ESTABLECIMIENTO USUARIO / PACIENTE									
INSTITUCIÓN DEL SISTEMA	UNICODIGO	ESTABLECIMIENTO DE SALUD	NUMERO DE HISTORIA CLINICA	NUMERO DE ARCHIVO	No.HOJA				
IESS	26699	DR. CARLOS ANTONIO ROBLES MEDRANDA	1706365515						
PRIMER APELLIDO	SEGUNDO APELLIDO	PRIMER NOMBRE	SEGUNDO NOMBRE	SEXO	EDAD	CONDICIÓN EDAD (MARCAR)			
						H	D	M	A
LANDAZURI	QUIÑONEZ	ROBINSON	ABAD	Masculino	66				x

B. EVOLUCIÓN Y PRESCRIPCIONES				
REGISTRAR CON ROJO LA ADMINISTRACIÓN DE FARMACOS Y COLOCACIÓN DE DISPOSITIVOS MÉDICOS				
FIRMAR AL PIE DE CADA EVOLUCIÓN Y PRESCRIPCIÓN				
1. EVOLUCIÓN			2. PRESCRIPCIONES	
FECHA (aaaa- mm - dd)	HORA (hh:mm)	NOTAS DE EVOLUCIÓN	FARMACOTERAPIA E INDICACIONES(Para enfermería y otro profesional de salud)	ADMINISTR. FARMACOS DISPOSITIVOS
31/10/2025	06:30	PACIENTE MASCULINO DE 65 AÑOS DE EDAD, CUADRO DE SANGRADO DIGESTIVO 16/10/2025, ÚLTIMO SANGRADO 17/10/2025, COLOR ROJO RUTILANTE EN VARIAS OCASIONES. EDA SIN SANGRADO ACTIVO APP: HTA, DM2, IAM CON MARCAPASOS RECALIBRADO 25/10/2025 APF: NO REFIERE APQX: MARCAPASOS HACE 4 AÑOS ALERGIAS: NO REFIERE LABORATORIOS EXTERNOS PREQX OK VALORACION CARDIOLOGICA EXTERNA RIESGO PREQX INDICE DE GOLDMAN I/IV	1.- CSV 2.- PREPARAR PARA PROCEDIMIENTO 3.- SOL SAL 0,9% 1000cc a 30gts x min 4.-SEGUIR INDICACIONES DE MEDICO RESIDENTE 5.-SE SOLICITA EXAMENES PRE-QUIRURGICOS	
31/10/2025	09:00	PASE A SALA DE RECUPERACION DESPUES DE PROCEDIMIENTO CON SIGNOS VITALES ESTABLES.	1.- BUTIL BROMURO DE HIOSCINBA IV PRN 2.- SEGUIR INDICACIONES	
31/10/2025	10:00	PACIENTE EGRESA ESTABLE HEMODINAMICAMENTE LUEGO DE LA REALIZACION DE ESTUDIOS ENDOSCOPICOS. PCTE EVOLUCIONA FAVORABLEMENTE DESPUES DEL PROCEDIMIENTO. SE MANTIENE ESTABLE HEMODINAMICAMENTE. CLINICAMENTE BIEN. SE DA ALTA, SE EXPLICAN LOS RESULTADOS A PACIENTE Y ACOMPAÑANTE. SE ENTREGAN INDICACIONES AL ALTA.		



Dr. ROBLES MEDRANDA CARLOS ANTONIO
GASTROENTEROLOGO
cedula No. 1307189140

A. DATOS DEL ESTABLECIMIENTO Y USUARIO / PACIENTE									
INSTITUCIÓN DEL SISTEMA	UNICÓDIGO		ESTABLECIMIENTO DE SALUD		NÚMERO DE HISTORIA CLÍNICA ÚNICA		NÚMERO DE ARCHIVO		No. HOJA
IESS	26699		DR. CARLOS ANTONIO ROBLES MEDRANDA		1706365515				
PRIMER APELLIDO	SEGUNDO APELLIDO	PRIMER NOMBRE	SEGUNDO NOMBRE	SEXO	EDAD	CONDICIÓN EDAD (MARCAR)			
						D	H	M	A
LANDAZURI	QUIÑONEZ	ROBINSON	ABAD	MASCULINO	66				X

B. RESUMEN DE CUADRO CLINICO
PACIENTE MASCULINO DE 65 AÑOS DE EDAD, CUADRO DE SANGRADO DIGESTIVO 16/10/2025, ÚLTIMO SANGRADO 17/10/2025, COLOR ROJO RUTILANTE EN VARIAS OCASIONES. EDA SIN SANGRADO ACTIVO APP: HTA, DM2, IAM CON MARCAPASOS RECALIBRADO 25/10/2025 APF: NO REFIERE APQX: MARCAPASOS HACE 4 AÑOS ALERGIAS: NO REFIERE LABORATORIOS EXTERNOS PREQX OK VALORACION CARDIOLOGICA EXTERNA RIESGO PREQX INDICE DE GOLDMAN I/IV PACIENTE EGRESA ESTABLE HEMODINAMICAMENTE LUEGO DE LA REALIZACION DE ESTUDIOS ENDOSCOPICOS.
PCTE EVOLUCIONA FAVORABLEMENTE DESPUES DEL PROCEDIMIENTO. SE MANTIENE ESTABLE HEMODINAMICAMENTE. CLINICAMENTE BIEN. SE DA ALTA, SE EXPLICAN LOS RESULTADOS A PACIENTE Y ACOMPAÑANTE. SE ENTREGAN INDICACIONES AL ALTA.

C. RESUMEN DE EVOLUCIÓN Y COMPLICACIONES	
Evolución	Complicación
FAVORABLE	NINGUNA

D. HALLAZGOS RELEVANTES DE EXÁMENES Y PROCEDIMIENTOS DIAGNÓSTICOS
-PANDIVERTICULOSIS COLÓNICA -DIVERTÍCULO INFLAMADO EN COLON ASCENDENTE -HERMORROIDES INTERNAS GRADO II

DATOS DEL USUARIO / PACIENTE				
PRIMER APELLIDO	PRIMER NOMBRE	EDAD	NÚMERO DE HISTORIA CLÍNICA ÚNICA	NÚMERO DE ARCHIVO
LANDAZURI	ROBINSON	66	1706365515	

E. RESUMEN DE TRATAMIENTO Y PROCEDIMIENTOS TERAPÉUTICOS
BAJO ANESTESIA, CON TÈCNICA DE INMERSION EN CLORURO DE SODIO (USANDO 1000 cc APROX), SE INTRODUCE VIDEOCOLONOSCOPIO ACOPLADO AL CAP REVEAL 12.4 MM DESCARTABLE Y A SU VEZ ACOPLADO A KIT DE PROCESADORA POR VIA RECTAL. SE PROGRESA DESDE EL MARGEN ANAL A CIEGO SIN DIFICULTAD VISUALIZANDO ORIFICIO APENDICULAR Y VÁLVULA ILEOCECAL LA CUAL SE FRANQUEA Y AVANZA HASTA 10 CM DE ÍLEON CON MUCOSA NORMAL. DURANTE EL TRAYECTO RECORRIDO SE OBSERVAN RESTOS LÍQUIDOS DE MATERIA FECAL QUE SE LAVAN Y ASPIRAN. MUCOSA DE CIEGO, COLON ASCENDENTE, ÁNGULO HEPÁTICO, COLON TRANSVERSO, ÁNGULO ESPLÉNICO, COLON DESCENDENTE, COLON SIGMOIDES PRESENCIA DE VARIOS OSTIUM DIVERTICULARES PEQUEÑOS Y GRANDES, UNO DE ELLOS CON SIGNOS DE INFLAMACIÓN. MUCOSA DE RECTO: NO OBSERVAMOS ALTERACIONES. BAJO VISIÓN FRONTAL SE OBSERVAN DOS DILATACIONES VASCULARES PEQUEÑAS CON PUNTOS ROJOS, NO LESIONES DEL CANAL ANAL.

F. INDICACIONES DE ALTA / EGRESO
PRÓXIMO CONTROL

G. DIAGNOSTICO DE ALTA / EGRESO	CIE
DIAGNÓSTICO PRINCIPAL	ENFERMEDAD DIVERTICULAR DEL INTESTINO
CAUSA EXTERNA	K57

H. CONDICIÓN DE ALTA / EGRESO					VIVO	FALLECIDO
ALTA MÉDICA	X	DISCAPACIDAD		RETIRO NO AUTORIZADO	DEFUNCIÓN MENOS DE 48 HORAS	DÍAS DE ESTADIA
ALTA VOLUNTARIA				AUTORIZADO	DEFUNCIÓN MAS DE 48 HORAS	DÍAS DE REPOSO

I. MÉDICOS TRATANTES			
NOMBRE Y APELLIDOS		ESPECIALIDAD	SELLO Y NÚMERO DE DOCUMENTO DE IDENTIFICACIÓN DEL PROFESIONAL
1.	Dr. CARLOS ANTONIO ROBLES MEDRANDA	GASTROENTEROLOGO	Dr. ROBLES MEDRANDA CARLOS ANTONIO GASTROENTEROLOGO Cedula No. 1307189140

J. DATOS DEL PROFESIONAL RESPONSABLE				
FECHA	HORA	PRIMER NOMBRE	PRIMER APELLIDO	SEGUNDO APELLIDO
2025-10-31		Dr. CARLOS	ROBLES	MEDRANDA
NÚMERO DE DOCUMENTO DE IDENTIFICACIÓN		FIRMA		SELLO
1307189140				 Dr. ROBLES MEDRANDA CARLOS ANTONIO GASTROENTEROLOGO Cedula No. 1307189140
ELABORADO POR:		Dr. ROBLES MEDRANDA CARLOS ANTONIO		REVISADO POR: Dr. ROBLES MEDRANDA CARLOS ANTONIO